



федеральное государственное бюджетное учреждение «Новосибирский научно-исследовательский институт патологии кровообращения имени академика Е.Н. Мешалкина» Министерства здравоохранения Российской Федерации
630055, г.Новосибирск, ул.Речкуновская,15; www.meshalkin.ru; mail@meshalkin.ru; тел. (383) 347-60-58, факс (383) 332-24-37



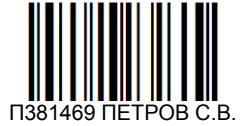

№ 9099341

от 09.09.2016 г.

Санкт-Петербург
ПЕТРОВ С.В.
pigeon_88@mail.ru

Уважаемый ПЕТРОВ Сергей Владимирович

нейрохирургом Кислицыным Д.С. рассмотрены Ваши медицинские документы.

Диагноз: [Q28.2] Артериовенозная мальформация правой лобной, теменной доли.
Симптоматическая эпилепсия.

Необходима госпитализация в ФГБУ ННИИПК. Показано оперативное лечение в ближайшее время: Эндоваскулярное вмешательство с применением адгезивной клеевой композиции.

Необходимо обратиться в орган исполнительной власти субъекта РФ в сфере здравоохранения по месту жительства для рассмотрения вопроса об оказании высокотехнологичной медицинской помощи (ВМП) за счет ассигнований федерального бюджета, согласно приказу Минздрава России № 930н от 29.12.2014 г. Группа:11 , Код вида ВМП: 08.00.015.

С уважением,

Зав. приемно-поликлиническим
отделением, врач-кардиолог, к.м.н.

Иванцова О.А.